CASOS CLÍNICOS ONLINE



Nuevo caso clínico de Animales exóticos en la plataforma de formación online de la Organización Colegial Veterinaria-OCV.

Recibimos en consulta y atendemos de urgencia a Canelo, un conejo Belier, macho castrado de 2 años, que presenta hiporexia de 24 horas con evolución a anorexia. El propietario nos comenta que lo nota aletargado y que ha observado cambios en su comportamiento, incluyendo estiramientos y cambios bruscos de postura. Como antecedente relevante, hace 2 meses presentó un episodio de hipomotilidad gastrointestinal.



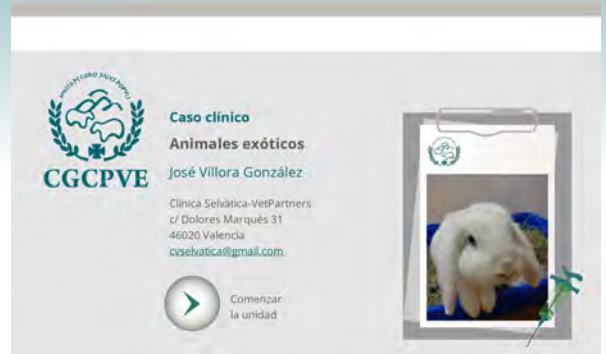

- ¿Qué datos de la anamnesis consideras más relevantes?
- ¿Qué hallazgos encuentras en la radiografía abdominal realizada?
- ¿Cuáles serían los diagnósticos diferenciales principales?

Acompáñanos en la exploración, el diagnóstico y el tratamiento de este interesante caso clínico.



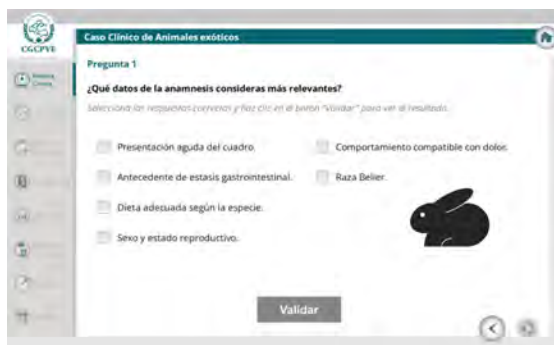

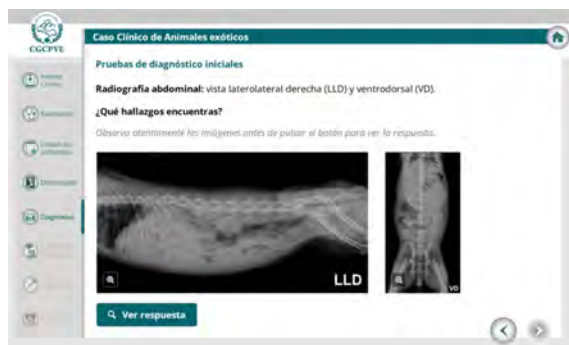

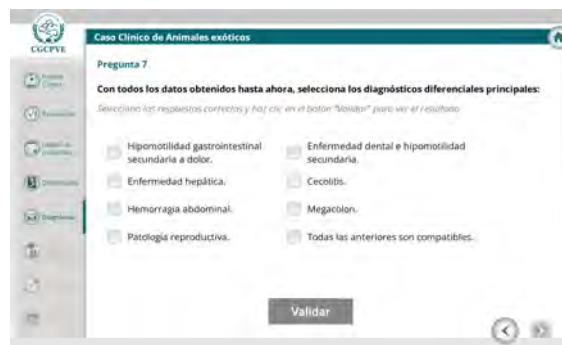

AUTOR

José Villora González

- Licenciado en Veterinaria por la Universidad Cardenal Herrera CEU en 2003.
- Acreditado en Medicina y Cirugía de animales exóticos GMCAE-AVEPA.
- Especialista en Medicina y Cirugía de animales exóticos OCV.
- Actualmente trabaja como director técnico y veterinario clínico en la Clínica Veterinaria de Animales Exóticos Selvática-VetPartners en Valencia, centro de referencia dedicado exclusivamente a nuevos animales de compañía (NAC).

