

CASOS CLÍNICOS ONLINE



ORGANIZACIÓN COLEGIAL
VETERINARIA ESPAÑOLA

El paciente es un caballo macho castrado de 7 años, raza Hannoveriano, aptitud Doma clásica, vacunado de EHV-1,4, influenza y tétanos.

Lo tienen desde hace 3 años, sin problemas de salud previos, pero desde hace unos 3 días está más apático y con menos apetito; no quiere comer. Le han puesto el termómetro y está con 39,2°C de temperatura. Apreciamos ictericia.



- Valora la condición corporal del paciente
- ¿Qué mucosas explorarías además de la oral?
- ¿Qué procesos incluirías en tus diferenciales?
- ¿Qué pruebas diagnósticas harías?

Acompaña a la autora en este interesante caso clínico de medicina interna, analizando los análisis, las ecografías, ...y avanza hasta llegar al diagnóstico.



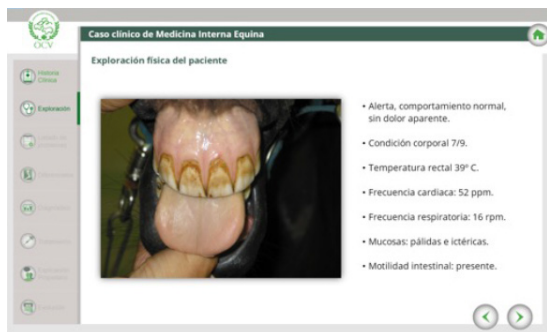

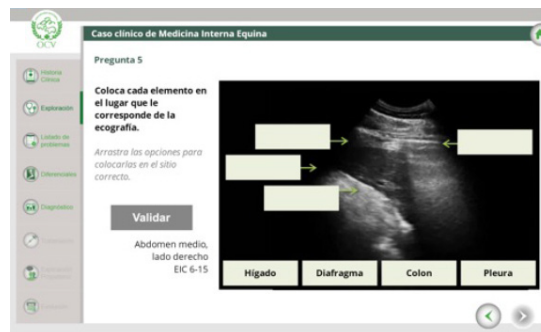

AUTORA

Lara Armengou



- Licenciada en veterinaria por la Universidad Autónoma de Barcelona (UAB) en el año 2001 e internado en medicina y cirugía equinas en la Unitat Equina del Fundació Hospital Clínic Veterinari (UE-FHCV) de la UAB en 2001 - 2003.
- Trabajó en clínica equina ambulante hasta diciembre de 2003 y de junio de 2007 hasta agosto de 2008 trabajó como especialista en Medicina Interna Equina en el Hospital La Equina de Málaga.
- Programa oficial de residencia del European College of Equine Internal Medicine (ECEIM) bajo la supervisión del Dr. Luis Monreal, en la UE-FHCV. Diplomada por el ECEIM desde febrero de 2009. Se doctoró en Medicina y Cirugía Veterinaria en 2010.
- Desde entonces hasta 2021 ha combinado la labor de especialista clínica y profesora asociada en la UAB. Actualmente es Jefa del Servicio de Medicina Interna Equina de la UE-FHCV.